

19.07.2021

ФИО пациента: Фамилия Имя Отчество

Дата рождения: 00/00/0000

ID пациента: 00

Дата исследования: 19/07/2021

Возраст: 35

Пол: Мужской



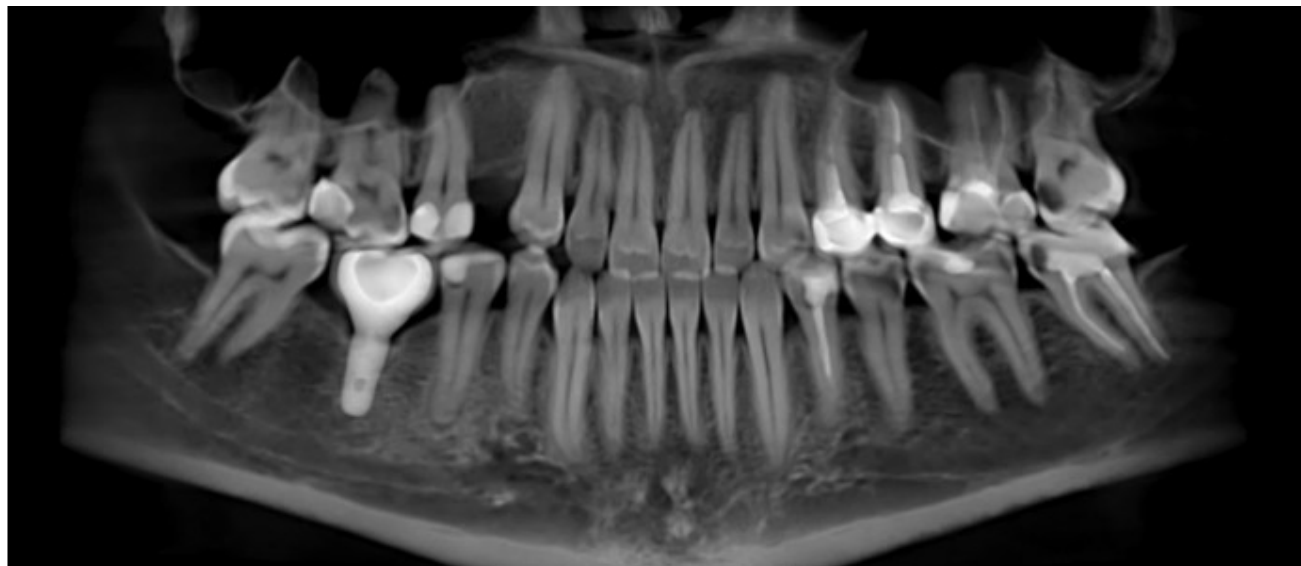

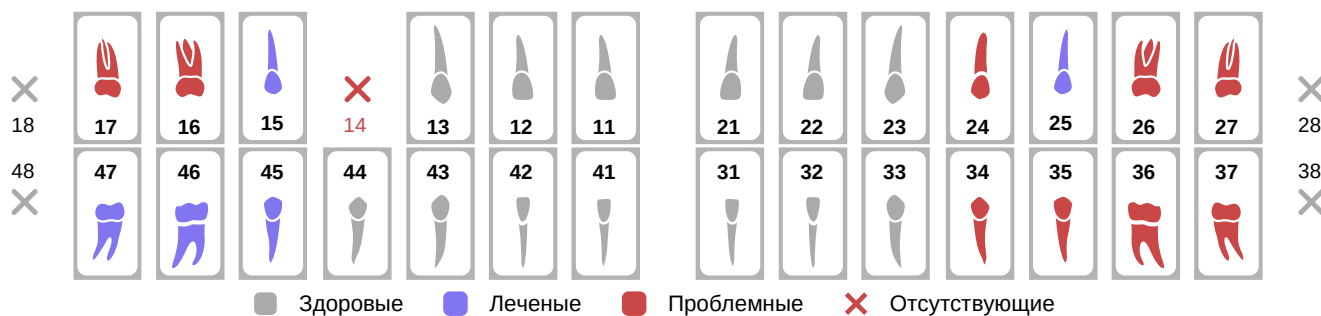

Рекомендации по направлению:

Терапевт: 37, 35, 36, 17, 16, 27 Стоматолог-ортопед: 34, 26, 37 Эндодонтист: 34, 26 Прицельный снимок: 37, 35, 36, 17, 16, 27

Ортодонтический скрининг

Зубоальвеолярные несоответствия

Класс по Энглю: 1

Скученность зубов: 44-43, 17-16

Величина резцового перекрытия: тенденция к открытому прикусу

Скелетные нарушения

Патологий не обнаружено

Зуб 17 3 корня 100%, 3 канала 90%, **Признаки кариеса** 58%.



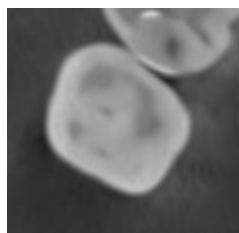

Аксиальный



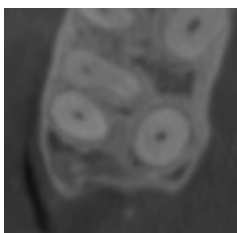

Аксиальный



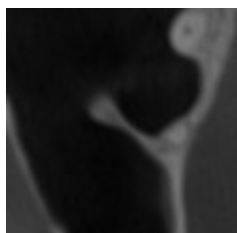

Аксиальный



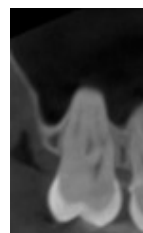

Сагиттал...

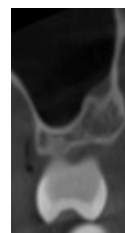

Фронта...

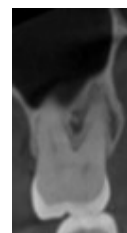

Фронта...

Зуб 16 3 корня 100%, 4 канала 83%, **Пломба** 95%, **Признаки кариеса** 85%.



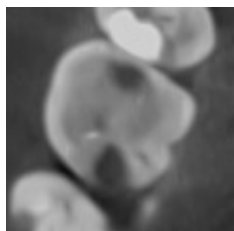

Аксиальный



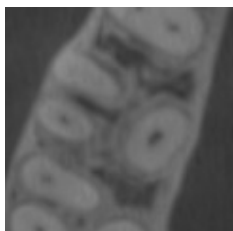

Аксиальный



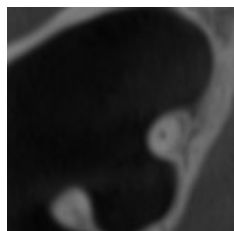

Аксиальный



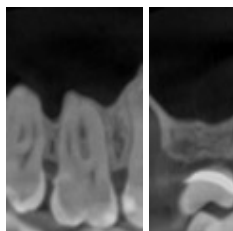

Сагиттал...

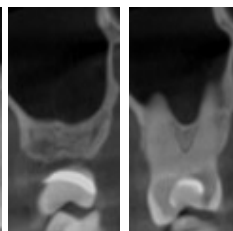

Фронта...



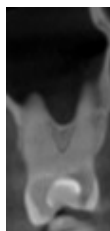

Фронта...

Зуб 15 1 корень 99%, 2 канала 92%, **Пломба** 99%.



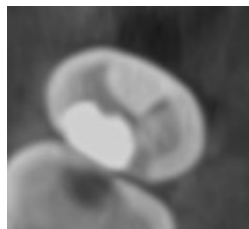

Аксиальный



Аксиальный



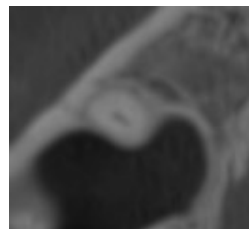

Аксиальный



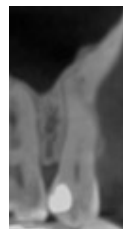

Сагитта...

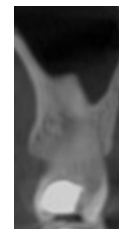

Фронта...



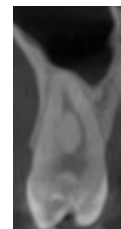

Фронта...

Зуб 13 1 корень 100%, 1 канал 100%.



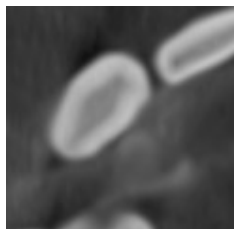

Аксиальный



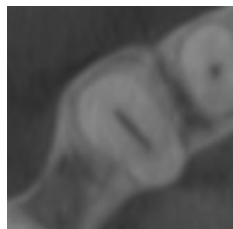

Аксиальный

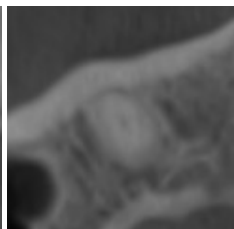

Аксиальный

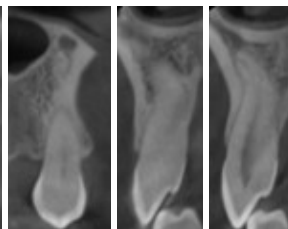

Сагитт... Фрон... Фрон...

Зуб 12 1 корень 100%, 1 канал 100%.



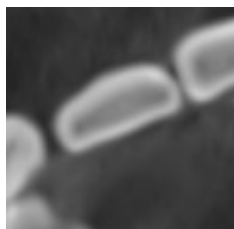

Аксиальный



Аксиальный



Аксиальный



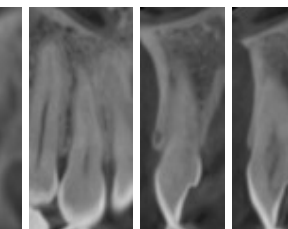

Сагитт... Фрон... Фрон...

Зуб 11 1 корень , 1 канал .



Аксиальный Аксиальный Аксиальный Сагитт... Фрон... Фрон...

Зуб 21 1 корень , 1 канал .



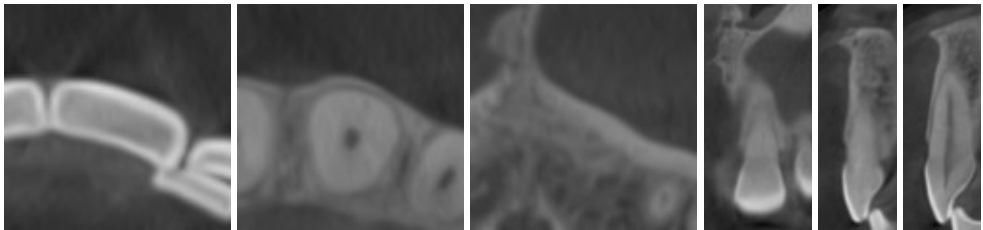

Аксиальный Аксиальный Аксиальный Сагитт... Фро... Фро...

Зуб 22 1 корень , 1 канал .



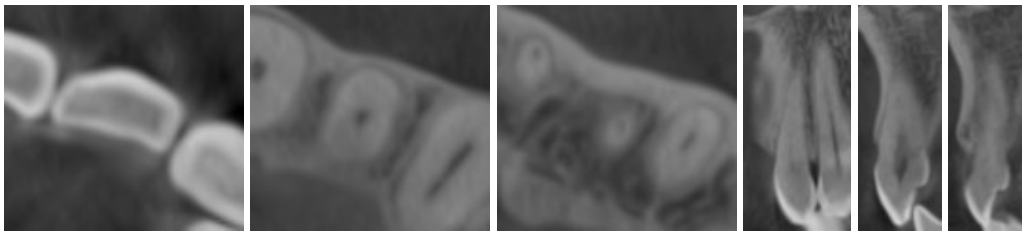

Аксиальный Аксиальный Аксиальный Сагитт... Фрон... Фрон...

Зуб 23 1 корень , 1 канал .

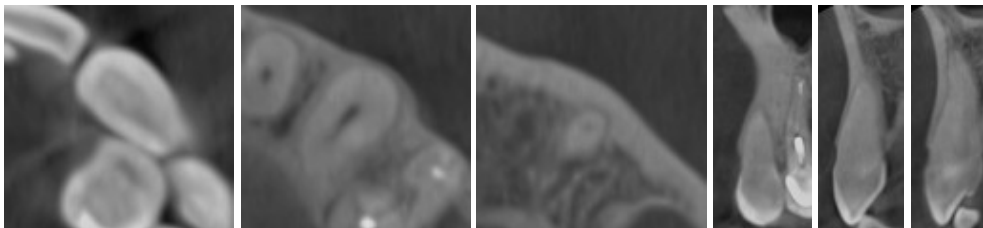

Аксиальный Аксиальный Аксиальный Сагитт... Фрон... Фрон...

Зуб 24

2 корня , 2 канала , Искусственная коронка , Зуб эндодонтически лечен .

Выведение материала за пределы корня , Пломбировка гомогенна , Культевая вкладка .



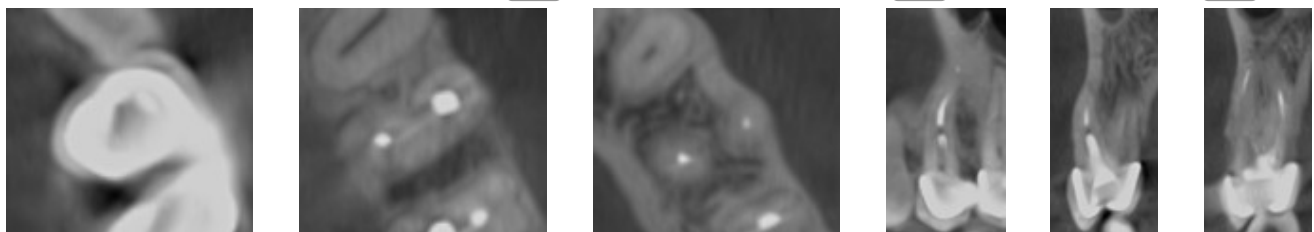

Аксиальный Аксиальный Аксиальный Сагитта... Фронта... Фронта...

Зуб 25

1 корень 97%, 2 канала 97%, Искусственная коронка 90%, Зуб эндодонтически лечен 98%, Канал запломбирован до верхушки 56%, Пломбировка гомогенна 86%, Культевая вкладка 69%.



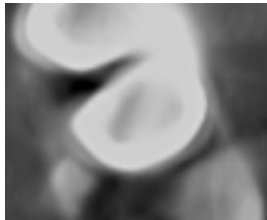

Аксиальный



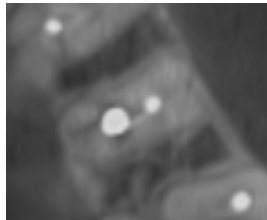

Аксиальный



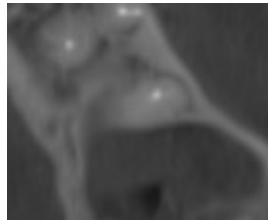

Аксиальный



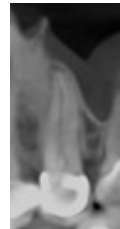

Сагитта...



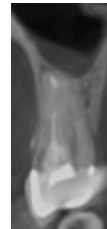

Фронт...



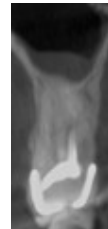

Фронт...

Зуб 26

3 корня 100%, 3 канала 90%, Пломба 99%, Зуб эндодонтически лечен 100%, Канал запломбирован до верхушки 51%, Пломбировка гомогенна 87%, Периадикулярный участок деструкции костной ткани с четким контуром (Радикулярная киста) 77%.



Аксиальный



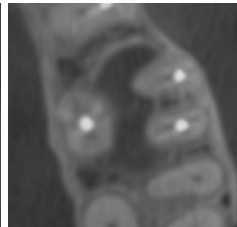

Аксиальный



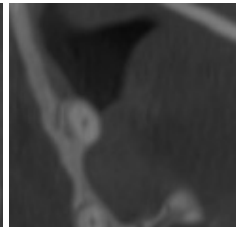

Аксиальный



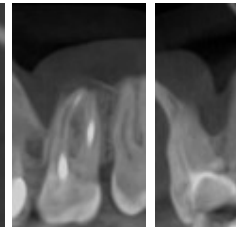

Сагиттал...



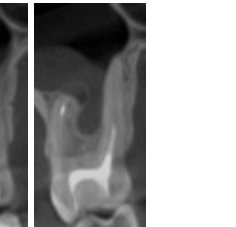

Фронта...



Фронта...

Зуб 27

3 корня 100%, 3 канала 85%, Признаки кариеса 92%.



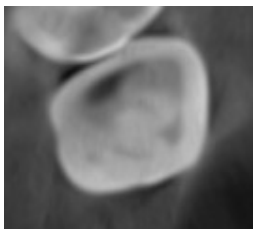

Аксиальный



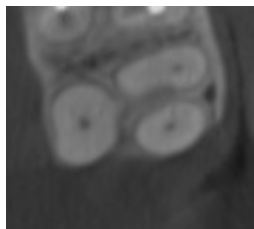

Аксиальный



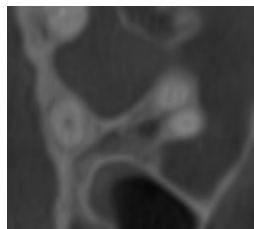

Аксиальный



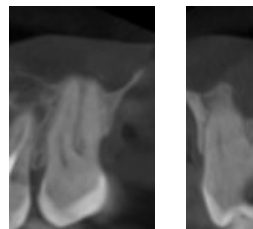

Сагитталь...



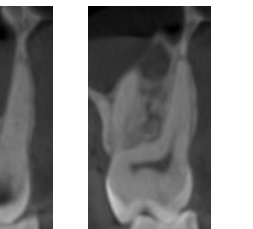

Фронтал...



Фронтал...

Зуб 37

2 корня 100%, 3 канала 99%, Пломба 99%, Признаки кариеса 88%, Зуб эндодонтически лечен 99%, Канал запломбирован до верхушки 89%, Пломбировка гомогенна 99%.



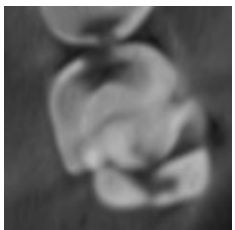

Аксиальный



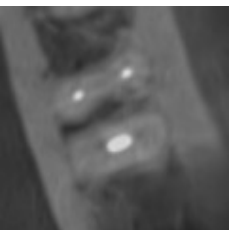

Аксиальный



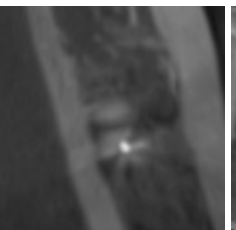

Аксиальный



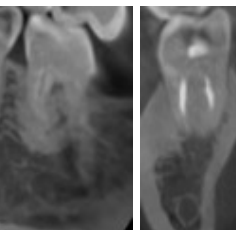

Сагитталь...

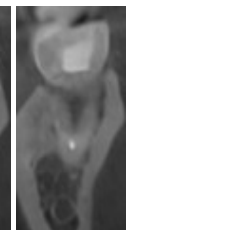

Фронта...



Фронта...

Зуб 36 2 корня , 3 канала , Пломба , Признаки кариеса .



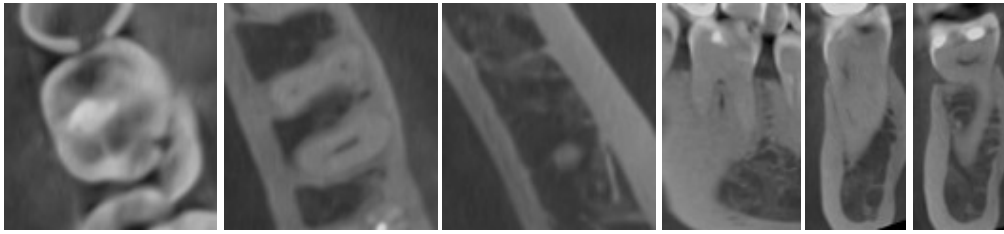

Аксиальный

Аксиальный

Аксиальный

Сагиттал... Фронт... Фронт...

Зуб 35 1 корень , 1 канал , Признаки кариеса .



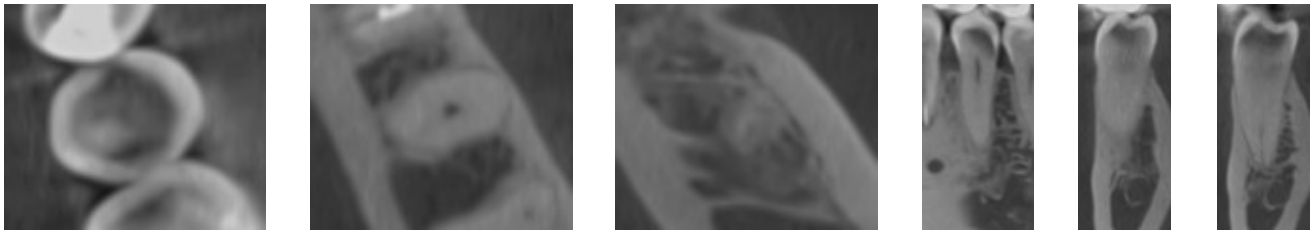

Аксиальный

Аксиальный

Аксиальный

Сагитта...

Фронт...

Фронт...

Зуб 34

1 корень , 2 канала , Пломба , Зуб эндодонтически лечен , Канал недопломбирован , Пломбировка не гомогенна .



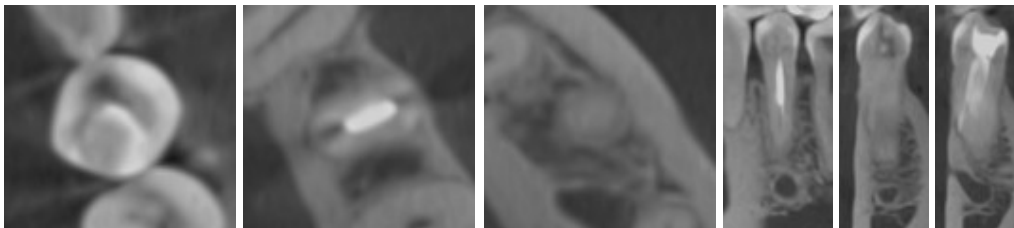

Аксиальный

Аксиальный

Аксиальный

Сагитт... Фрон... Фрон...

Зуб 33 1 корень , 1 канал .



Аксиальный

Аксиальный

Аксиальный

Сагит... Фрон... Фрон...

Зуб 32 1 корень , 2 канала .



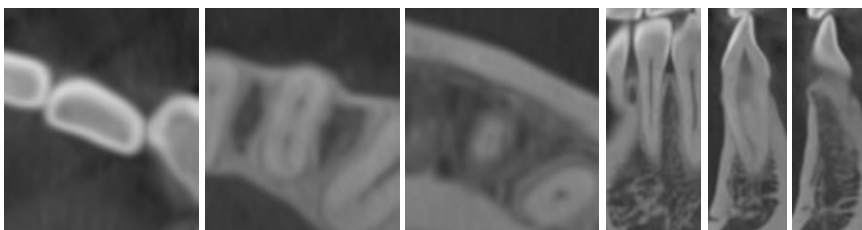

Аксиальный

Аксиальный

Аксиальный

Сагит... Фро... Фро...

Зуб 31 1 корень 100%, 2 канала 60%.



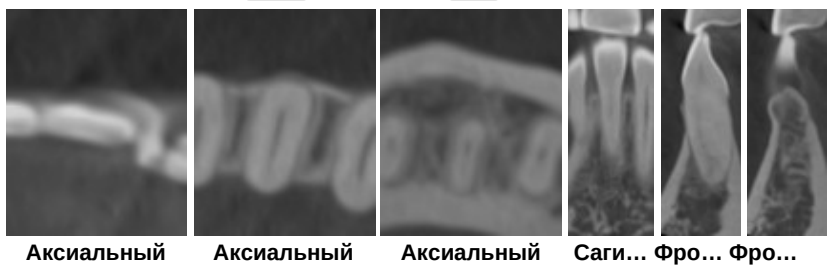

Зуб 41 1 корень 100%, 1 канал 64%.



Зуб 42 1 корень 100%, 2 канала 54%.



Зуб 43 1 корень 100%, 1 канал 99%.



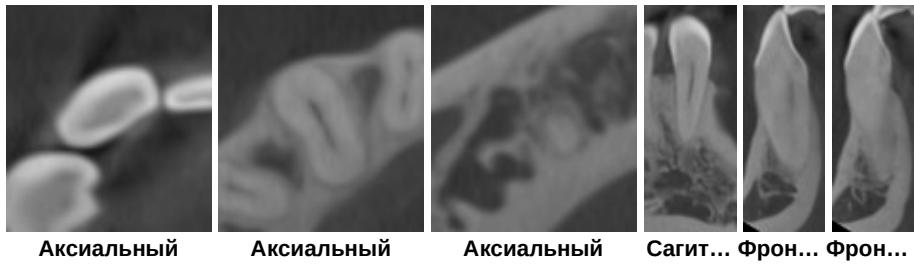

Зуб 44 1 корень 100%, 1 канал 99%.



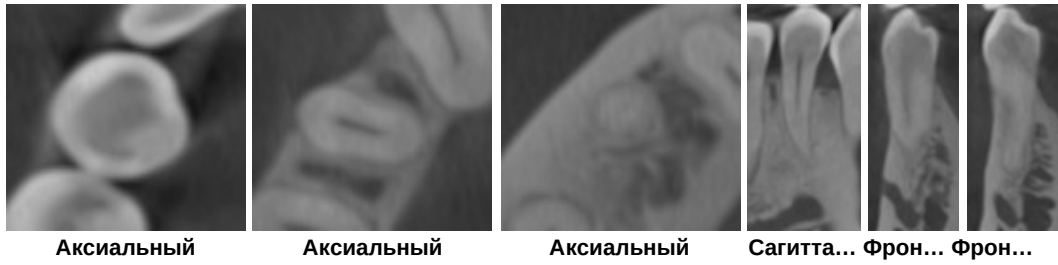

Зуб 45 1 корень 100%, 1 канал 100%, Пломба 99%.



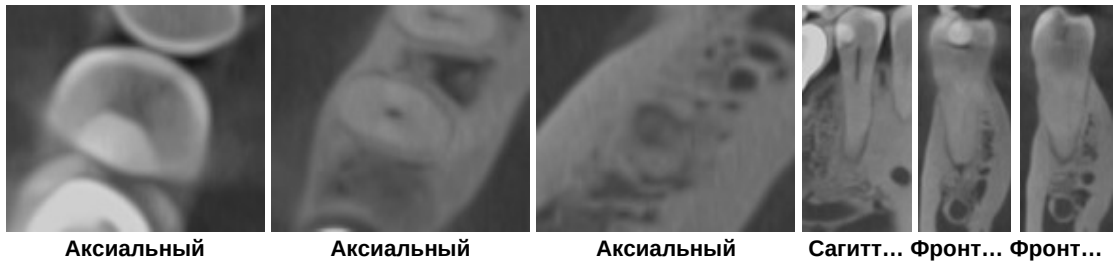

Зуб 46 Имплантат 100%.



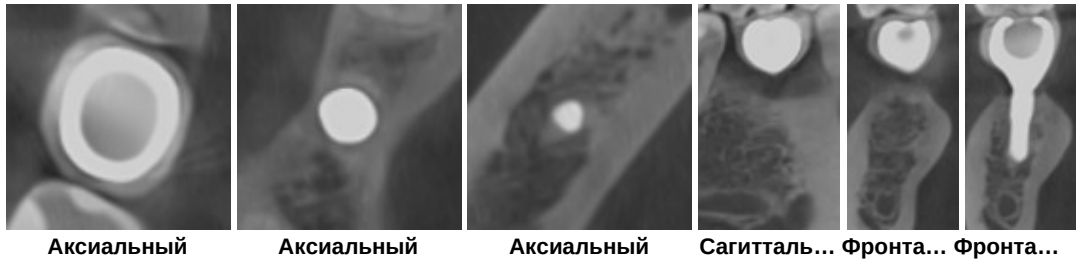

Зуб 47 2 корня 100%, 3 канала 99%, Пломба 98%.



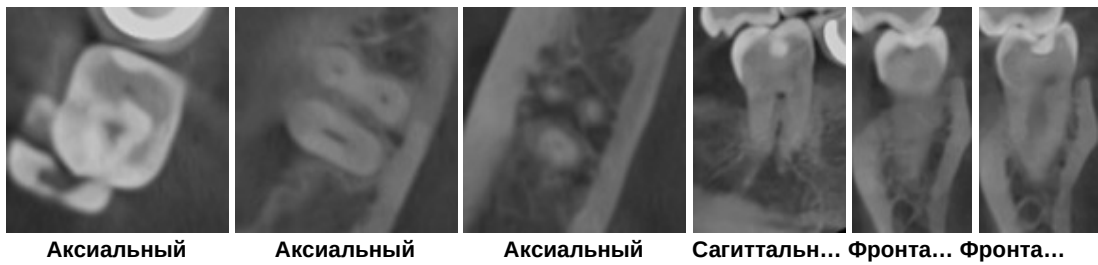

Информация об исследовании
Производитель: Planmеса
Аппарат: —
Экспозиционная доза: 7.25 dGy·cm²

Поле сканирования: —
Воксель: —